

Artritis mutilans Desenlace catastrófico potencialmente prevenible

Arthritis mutilans Catastrophic outcome potentially preventable

ELISA BERNAL, JUAN DAVID RAMÍREZ • MEDELLÍN (COLOMBIA)



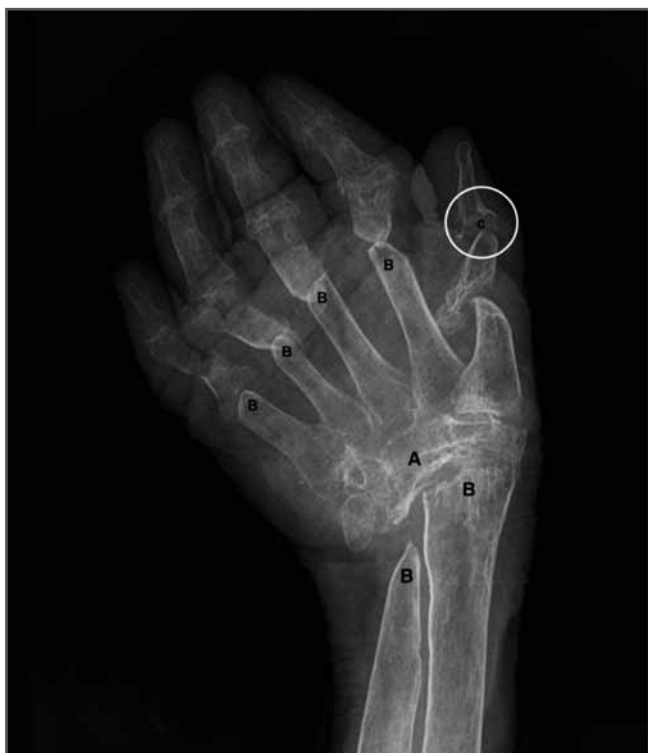

Figura 1. Radiografía PA mano derecha.



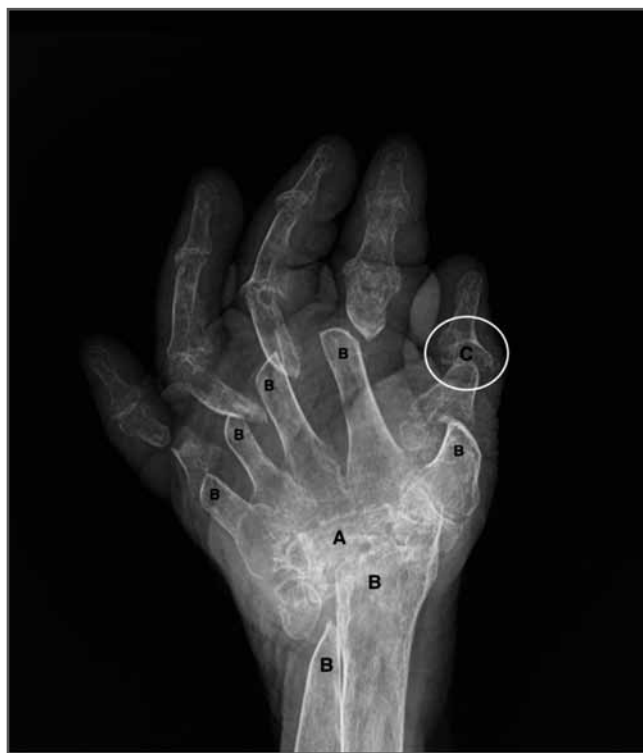

Figura 2. Radiografía oblicua mano derecha.

Mujer de 75 años con tres décadas de evolución de artritis simétrica en manos y pies y rigidez matutina. Nunca había sido visto por especialista ni se la habían prescrito DMARDs. Al examen físico destacaba dedos telescopados y nódulos reumatoideos en codos; y en la radiografía (Figuras 1 y 2) pérdida del carpo (A) y epífisis de huesos largos (B), osteopenia generalizada, ausencia de alineación normal e imágenes de lápiz en copa (C). Se hizo el diagnóstico clínico de artritis mutilans.

Esta es una manifestación infrecuente, grave y destructiva de algunas artropatías como artritis reumatoidea (AR) y artritis psoriática (1-3), caracterizada por osteolisis y resorción ósea dramáticas, asociadas a subluxaciones, anquilosis e inestabilidad articular (4). Con los elementos de la historia este caso se atribuyó a AR, las imágenes de lápiz en copa no son específicas de psoriasis (3). Un diagnóstico y tratamiento oportuno evitan desenlaces funcionales catastróficos como el presentado.

Referencias

1. Ferreira MBn, Sá N, Rocha SM, Marinho An. Opera glass hands: the phenotype of arthritis mutilans. *BMJ Case Rep.* 2013
2. Haddad A, Chandran V. Arthritis Mutilans. *Curr Rheumatol Rep* (2013) 15; 321: 2013;15.
3. Namiki O. The definition and clinical features of the mutilans type of rheumatoid arthritis. *Mod Rheumatol.* 2002; 12(2): 134-43.
4. Haddad A, Johnson SR, Somaily M, Fazelzad R, Kron AT, Chau C, et al. Psoriatic Arthritis Mutilans: Clinical and Radiographic Criteria. A Systematic Review. *J Rheumatol.* 2015; 42(8): 1432-8

Dra. Elisa Bernal Sierra: Internista Hospital Pablo Tobón Uribe, Docente de Cátedra Departamento de Medicina Interna, Facultad de Medicina, Universidad de Antioquia; Dr. Juan David Ramírez Quintero: Internista Hospital Pablo Tobón Uribe, Medellín, (Colombia).
Correspondencia. Dra. Elisa Bernal Sierra, Medellín, (Colombia).
E-mail: ebernalSierra@gmail.com
Recibido: 24/II/2016 Aprobado: 27/XII/2016