

## Artículo de revisión

# Neurosífilis: un problema antiguo que no pierde actualidad



Juliana Galindo <sup>a</sup>, Juan Felipe Mier <sup>b</sup>, Carlos Alberto Miranda <sup>a,c</sup> y Juan Carlos Rivas <sup>a,c,d,\*</sup>

<sup>a</sup> Hospital Psiquiátrico Universitario del Valle, Cali, Colombia

<sup>b</sup> Escuela de Medicina, Facultad de Salud, Universidad del Valle, Cali, Colombia

<sup>c</sup> Escuela de Medicina, Facultad de Salud, Departamento de Psiquiatría, Universidad del Valle, Cali, Colombia

<sup>d</sup> Fundación Valle del Lili, Cali, Colombia

### INFORMACIÓN DEL ARTÍCULO

#### Historia del artículo:

Recibido el 18 de abril de 2017

Aceptado el 6 de mayo de 2017

On-line el 16 de junio de 2017

#### Palabras clave:

Sífilis

Neurosífilis

Síntomas

Pruebas de laboratorio

Tratamiento

### RESUMEN

La neurosífilis es una presentación clínica de la sífilis y puede suceder en estadios tempranos o tardíos de la infección. Aunque el tratamiento específico para todas las formas clínicas de la sífilis existe desde hace mucho tiempo, los estadios avanzados de la enfermedad aún son prevalentes, con las secuelas neurológicas irreversibles que ocasionan. Este artículo revisa la evidencia actual, los métodos diagnósticos y el tratamiento específico para la sífilis terciaria

© 2017 Asociación Colombiana de Psiquiatría. Publicado por Elsevier España, S.L.U. Todos los derechos reservados.

### Neurosyphilis: an Age-old Problem that is Still Relevant Today

#### ABSTRACT

Neurosyphilis is the clinical manifestation of syphilis that can arise during either the early or late stages of infection. Even though dedicated treatment for all clinical forms of syphilis has been available for many years, the advanced stages of the disease are still prevalent, with irreversible sequelae. This article reviews the current evidence, diagnostic methods and specific treatment for tertiary syphilis

© 2017 Asociación Colombiana de Psiquiatría. Published by Elsevier España, S.L.U. All rights reserved.

#### Keywords:

Syphilis

Neurosyphilis

Symptoms

Laboratory tests

Treatment

\* Autor para correspondencia.

Correo electrónico: [jcrn12@gmail.com](mailto:jcrn12@gmail.com) (J.C. Rivas).

<http://dx.doi.org/10.1016/j.rcp.2017.05.002>

0034-7450/© 2017 Asociación Colombiana de Psiquiatría. Publicado por Elsevier España, S.L.U. Todos los derechos reservados.

## Introducción

La sífilis es una infección ocasionada por la espiroqueta *Treponema pallidum* y su principal forma de transmisión es la sexual. Hoy, pese a que existe un tratamiento eficaz, económico y de fácil acceso, continúa siendo un problema de salud pública mundial debido a las altas tasas de infección que se registran año a año<sup>1-3</sup>.

Colombia tiene regiones en donde la sífilis es endémica y esto se ve reflejado, por ejemplo, en la alta incidencia de sífilis en el embarazo, con reportes en 2013 de 2,43 casos de sífilis congénita cada 1.000 nacidos vivos<sup>4</sup>. Como en Colombia la neurosífilis no es un diagnóstico de notificación obligatoria, no se tienen datos estadísticos sobre esta en el país.

En cuanto a la neurosífilis, diferentes estudios retrospectivos han aportado datos de su magnitud entre diferentes grupos demográficos de pacientes. En Los Ángeles, California, entre 2001 y 2004 se encontró que la tasa de neurosífilis entre los pacientes con sífilis temprana era del 2,1% de los infectados por el VIH y el 0,6% de los que no<sup>5</sup>, y en Países Bajos se mostró que, entre 1999 y 2010, la incidencia anual de neurosífilis fue de 0,7/100.000 varones y 0,2/100.000 mujeres, con medianas de edad de 47 y 54 años respectivamente<sup>6</sup>.

La neurosífilis se describía en la era preantibiótica como una entidad clínica común, que afectaba a un 25-35% de los pacientes con sífilis<sup>7</sup>. No obstante y a pesar de una importante disminución de casos tras la aparición de la penicilina, en el mundo se observó un aumento en la ocurrencia y la presentación de la neurosífilis a partir de las décadas de los ochenta y los noventa, en asociación con infección por el VIH y bajo recuento de linfocitos T CD4+<sup>8,9</sup>.

## Patogenia de la neuroinfección

Algunos trabajos documentan cepas específicas de *T. pallidum* que se asocian de manera más clara con la aparición de neurosífilis<sup>10</sup>.

Se describe que la neuroinfección por *T. pallidum* se inicia tras la invasión del líquido cefalorraquídeo (LCR) por este, lo cual puede ocurrir en estadios tempranos de la infección y posiblemente horas después de la infección inicial; se ha identificado la espiroqueta por métodos de reacción en cadena de la polimerasa (PCR) hasta en un 25% de las muestras de LCR de grupos de pacientes con sífilis temprana. Algunos autores sostienen que la invasión del sistema nervioso central (SNC) ocurre casi de manera universal a todos los infectados por *T. pallidum*<sup>11</sup>, por lo que no se debería considerarlo una manifestación exclusiva de la sífilis tardía.

A pesar de que se han descrito anomalías comunes en el estudio citoquímico y serológico del LCR de pacientes con neurosífilis, tales como pleocitosis, concentración elevada de proteínas o el Venereal Disease Research Laboratory test (VDRL) reactivo, no existe una combinación precisa de hallazgos que la indiquen de manera determinante<sup>10-13</sup>.

Llama la atención que, pese a la alta frecuencia de invasión del SNC por *T. pallidum*, hasta un 25% de los pacientes sufre una neurosífilis persistente y apenas clínicamente reconocible, llamada neurosífilis asintomática, mientras que en el

resto la neuroinfección parece controlada. Los resultados de estudios en primates no humanos muestran, en relación con la neuroinfección controlada, el incremento del número de linfocitos T CD4+ y de interferón gamma producido por estos en el LCR durante el periodo de eliminación bacteriana, es decir, evidencia de respuesta inmunitaria tipo 1<sup>11,13</sup>. La figura 1 esquematiza el curso clínico de la enfermedad.

## Manifestaciones clínicas

La neurosífilis se puede clasificar entre formas tempranas (sífilis asintomática, meningitis sintomática, sífilis ocular, otosífilis y sífilis meningoarterial) y tardías (paresia generalizada y tabes dorsal). Las formas tempranas de la neurosífilis ocurren los primeros meses y años después de la primera infección y afectan a las meninges y los vasos sanguíneos; no obstante, con el transcurrir de los años también se afectan el cerebro y el parénquima de la médula espinal<sup>11</sup>.

En la era previa al uso de la penicilina, aproximadamente el 20% de las personas con neurosífilis asintomática sufrían alguna de las formas sintomáticas de la enfermedad. Tras el descubrimiento de la penicilina y actualmente, las formas tempranas de la neurosífilis son más comunes que las tardías<sup>14</sup>.

### Neurosífilis temprana

#### Neurosífilis asintomática

Estos pacientes se presentan sin signos o síntomas de enfermedad del SNC, pero puede haber hallazgos propios periféricos de la infección por *T. pallidum*.

El diagnóstico se hace con base en el estudio del LCR, en el que se puede encontrar pleocitosis con un recuento de linfocitos < 100/ $\mu$ l, concentración de proteínas elevadas pero < 100 mg/dl, un VDRL reactivo o una combinación de estos.

No obstante y a pesar de lo anterior, en los pacientes con sospecha de neurosífilis asintomática no infectados por el VIH, los recuentos de linfocitos en LCR > 5/ $\mu$ l o una concentración de proteínas > 45 mg/dl es congruente y muy indicativo del diagnóstico.

La infección por el VIH per se puede hacer difícil la interpretación del análisis citoquímico del LCR con VDRL no reactivo, por los cambios propios en la bioquímica y la citología del LCR que genera la infección por el virus.

Los pacientes con neurosífilis asintomática, independientemente de la combinación de los hallazgos previamente mencionados, deben ser tratados con el esquema una neurosífilis para evitar la progresión a sintomática.

#### Meningitis sintomática

Es más frecuente en el primer año de infección por la espiroqueta, pero puede ocurrir después. De manera similar a la neurosífilis asintomática, puede haber hallazgos propios de la infección sistémica.

Los síntomas más frecuentemente referidos son cefalea, confusión, náuseas, vómitos y rigidez de nuca. Asimismo se puede afectar la agudeza visual debido a uveítis, vitritis, retinitis o neuropatía óptica, y neuropatías craneales facial y vestibuloclear.



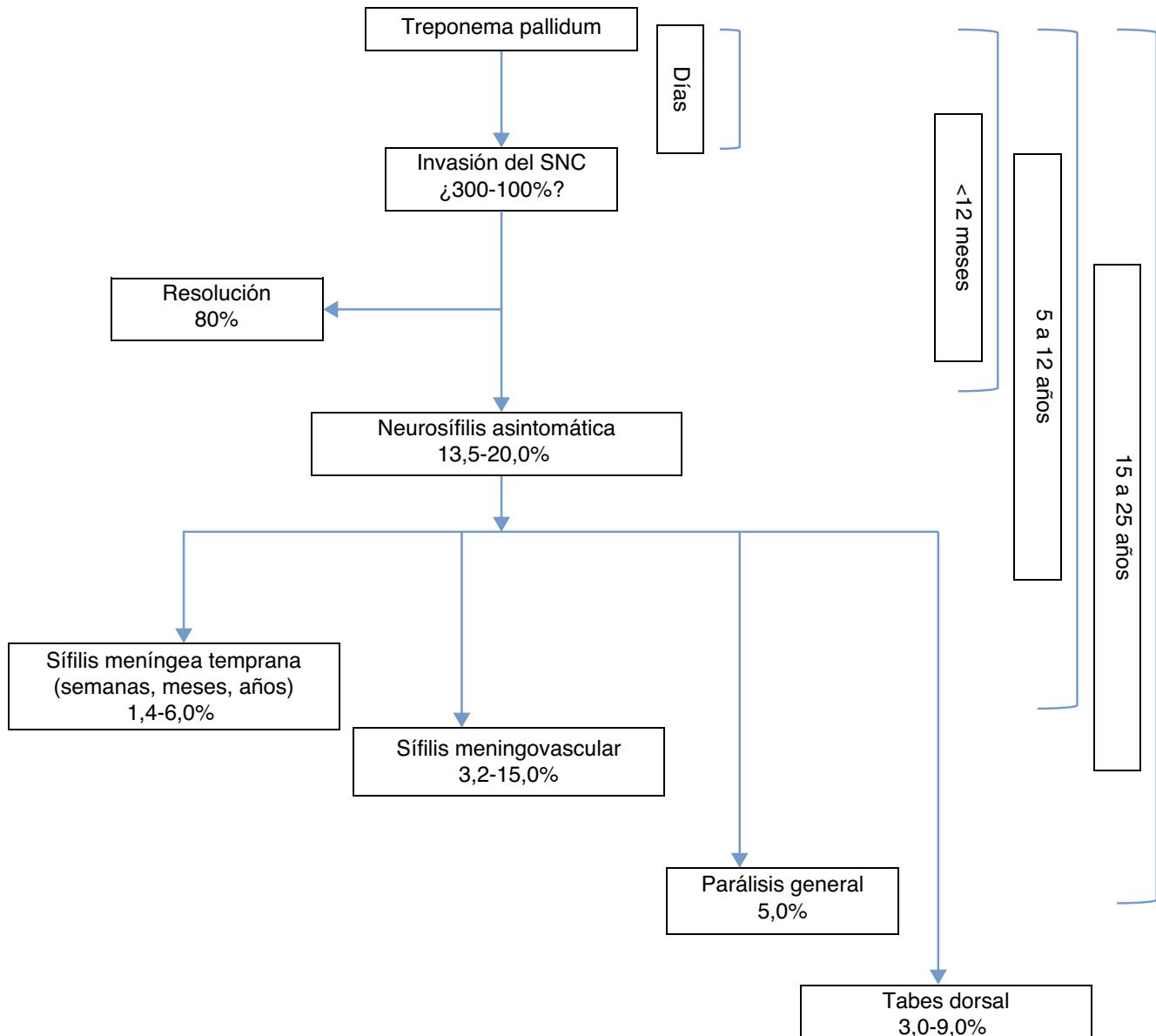

**Figura 1 – La neurosífilis se puede clasificar en formas tempranas y tardías. Las formas tempranas involucran el líquido cefalorraquídeo, las meninges y la vasculatura. Las formas tardías involucran el parénquima de la médula y el encéfalo. Modificado de Ghanem<sup>12</sup>.**

También se puede encontrar síntomas y signos correspondientes a hidrocefalia y arteritis de pequeños, medianos y grandes vasos en el encéfalo y la médula espinal, secundarias al fenómeno inflamatorio meníngeo. Asimismo la inflamación meníngea local podría ocasionar una leptomeningitis difusa o gomas sifilíticas en las meninges, que generan efecto de masa. Y todo lo anterior puede generar convulsiones.

En la médula espinal, además, puede observarse meningoilemitis o paquimeningitis hiperplásica con polirradiculopatía. Los síntomas incluyen dolor en la espalda, pérdida de sensibilidad, incontinencia, debilidad de las extremidades inferiores o atrofia muscular.

El estudio citoquímico del LCR se ve más afectado en esta presentación que en la forma asintomática de neuroinfección,

con recuentos de linfocitos entre 200 y 400/ $\mu$ l, concentración de proteínas entre 100 y 200 mg/dl y VDRL casi siempre reactivo.

#### Sífilis meningovascular

Puede afectar a cualquier vaso subaracnoidal y resultar en trombosis, isquemia o infartos cerebrales. Puede presentarse desde el primer mes hasta 7 años después de la primera infección. Debe ser un diagnóstico diferencial en el escenario de cualquier infarto cerebral en un paciente joven.

Diferentes expertos coinciden en que esta forma clínica de la enfermedad se caracteriza por pródromos como cefalea, mareo y cambios de personalidad en las semanas o días previos a la isquemia o el infarto cerebral.

El estudio citoquímico del LCR se ve menos afectado en esta presentación que en otras formas de neuroinfección por *T. pallidum*, con menores recuentos de linfocitos y concentración de proteínas; el VDRL suele ser reactivo, aunque no siempre.

### **Neurosífilis tardía**

En la época previa a la penicilina, era común encontrar demencia sifilitica, más frecuente entre los 35 y los 50 años de edad, y se observaba de 5 a 25 años tras la sífilis primaria.

Se considera que las manifestaciones clínicas de la neurosífilis pueden reproducir las manifestaciones de cualquier enfermedad psiquiátrica; en etapas tempranas se identifican pérdidas de la memoria y cambios en el comportamiento, y con el tiempo se puede desarrollar manía, depresión o psicosis. Luego, la mayoría de los pacientes simplemente sufren empeoramiento de los déficit de memoria y alteraciones del juicio que progresan a demencia franca<sup>15,16</sup>.

En etapas terminales puede haber negativismo, incontinencia y mayor riesgo de síndromes convulsivos; en el examen físico son frecuentes las anomalías pupilares. Además puede haber hipotonía facial, temblores de intención de la cara, la lengua y las manos, y anormalidades en los reflejos osteotendinosos<sup>15,16</sup>.

Inicialmente en el curso de la enfermedad, aparte de las alteraciones de la cognición, como se ha escrito, el resto del examen neurológico puede ser normal. Los casos de demencia sifilitica reportados en la era moderna se caracterizan por el deterioro cognitivo rápidamente progresivo con o sin rasgos psiquiátricos<sup>15</sup>.

Se considera formas terciarias de la neurosífilis la paresia generalizada y el tabes dorsal.

#### **Paresia generalizada**

Es una demencia progresiva que aparece generalmente a los 10-25 años de la infección inicial, pero puede ocurrir tan pronto como 2 años después de esta.

En 1897 Kraft-Ebbing demostró la asociación entre la sífilis y la paresia general, y en 1945 se hizo este diagnóstico a un 5-10% de todos los ingresos de un conjunto de hospitales psiquiátricos<sup>15</sup>.

En estadios tempranos, esta forma de enfermedad se asocia con olvidos y cambios de la personalidad, que progresan a alteraciones mnésicas, alteraciones del juicio y demencia grave.

Algunos pacientes cursan con síntomas mentales como depresión, manía o psicosis<sup>16</sup>. Se puede encontrar anormalidades como disartria, hipotonía facial y en extremidades, temblor intencional en la cara, la lengua, las manos y las pupilas de Argyll-Robertson<sup>15</sup>.

En el estudio del LCR se evidencia un alto recuento de linfocitos (25-75/ $\mu$ l), la concentración de proteínas está en 50-100 mg/dl y el VRDL en el LCR es reactivo en todos los pacientes.

#### **Tabes dorsal**

Es una manifestación tardía que consiste en alteración y deterioro de los cordones posteriores y las raíces dorsales de la médula espinal. El periodo latente entre la infección y la

presentación de los síntomas puede estar alrededor de los 20 años, pero se ha visto en ocasiones con presentación a los 3 años de la infección temprana.

Los síntomas más frecuentes son ataxia sensorial y dolores lancinantes que progresan a episodios de dolor súbitos, breves e intensos que afectan a las extremidades, la espalda y la cara y pueden durar minutos o incluso días<sup>17</sup>.

Menos común es la aparición de parestesias, dolores abdominales epigástricos intensos, náuseas y vómitos. También se puede evidenciar disfunción vesical, con retención urinaria e incontinencia en estadios tempranos. Las alteraciones pupilares son el síntoma más común en los pacientes con tabes dorsal, y se puede encontrar pupilas de Argyll-Robertson en un 31-50% de los casos<sup>16</sup>. Otros signos encontrados son ausencia de reflejos en las extremidades inferiores, alteraciones en la sensación de vibración y posición y, con menos frecuencia, alteraciones del tacto, sensación dolorosa, ataxia sensorial y atrofia óptica.

El examen del LCR puede ser normal o presentar una ligera pleocitosis linfocitaria y aumento de proteínas (45-75 mg/dl). En un 25% de los casos, el VRDL es no reactivo.

Zheng et al.<sup>16</sup> reportaron una serie retrospectiva de 116 pacientes con demencia sifilitica. Todos tenían pruebas treponémicas y no treponémicas reactivas en suero, el 48% tenía linfocitos en el LCR (el punto de corte no se definió), y el 86% tenía pruebas no treponémicas reactivas en LCR. Las edades oscilaban entre los 30 y los 76 años. Los hallazgos más comunes fueron demencia, cambios de personalidad, comportamiento anormal y problemas emocionales. El 39% de los pacientes tenían delirios y el 16%, convulsiones. Es de destacar que la neurosífilis no se sospechó inicialmente en el 36% de los pacientes, con un retraso diagnóstico entre 1 y 24 meses<sup>16</sup>.

En un grupo de 12 pacientes diagnosticados de neurosífilis en el Hospital Psiquiátrico Universitario del Valle (Cali, Colombia), en el periodo entre 1994 y 2016, se encontró que un 84% de los casos correspondieron a varones y el promedio de edad del grupo era 54 años, pero el de los varones era 46,7 años. El 50% había alcanzado al menos la educación media y el 67% no tenía diagnóstico de otro trastorno mental.

### **Diagnóstico**

Para la mayoría de los pacientes, el diagnóstico presuntivo de sífilis se realiza mediante pruebas serológicas de muestras de sangre, ya que las herramientas necesarias para detectar directamente *T. pallidum* no siempre están disponibles en la mayoría de los escenarios.

Existen dos tipos de pruebas serológicas para el diagnóstico presuntivo de sífilis: las pruebas no treponémicas y las treponémicas. En la práctica clínica, el uso de ambas es necesario, dado el alto número de falsos positivos que una prueba serológica única puede significar.

Las pruebas no treponémicas incluyen la prueba rápida de reagina plasmática (RPR), el VDRL y el rojo de toluidina sin calefacción en prueba de suero (TRUST). Estos estudios miden los anticuerpos IgG e IgM del antígeno cardiolipina-lecitina-colesterol. Los resultados se expresan en general como un título, y con títulos más altos se refleja una mayor actividad de la enfermedad.

**Tabla 1 – Resultado e interpretación de las pruebas serológicas para sífilis**

Resultado	Interpretación
No treponémica (-) Treponémica (-)	Se puede excluir la infección a excepción de la infección reciente. Si hay sospecha, repetir las pruebas de 15-21 días
No treponémica (+) Treponémica (+)	Es una infección por sífilis. Si se confirma que se había diagnosticado y tratado correctamente, puede corresponder a cicatriz serológica, por lo que se debe hacer seguimiento cuantitativo con VDRL
No treponémica (-) Treponémica (+)	Reacción treponémica específica (99,5-100%). Refleja la persistencia normal de anticuerpos contra el treponema, y no infección activa
No treponémica (+) Treponémica (-)	Reacción cardiolipínica no muy específica que puede deberse a otras condiciones como la gestación; generalmente se trata de un falso positivo. Se confirma con el uso de otras pruebas treponémicas

Factores y condiciones, como el embarazo, la edad avanzada, las enfermedades autoinmunitarias o el uso de drogas inyectables, pueden dar lugar a falsos positivos en el resultado de pruebas no treponémicas.

Las pruebas treponémicas son la *fluorescent treponemal antibody absorption* (FTA-ABS) y la *Treponema pallidum particle agglutination* (TPPA), así como una variedad de enzimoinmunoanálisis automatizados (EIA) e inmunoanálisis quimioluminiscentes (CIA).

Un enfoque general sobre el uso y la interpretación de pruebas no treponémicas y treponémicas para sífilis se muestra en la [tabla 1](#).

Cuando las pruebas treponémicas y no treponémicas son reactivas, la confirmación de neurosífilis temprana se facilita. Sin embargo, las pruebas no treponémicas pueden ser no reactivas en el tabes dorsal, por lo que en estas formas tardías de neurosífilis se debe realizar pruebas serológicas treponémicas. Estos tests confirman que el paciente tuvo sífilis alguna vez y que está en riesgo de neurosífilis. Los pacientes con pruebas treponémicas no reactivas no ameritan evaluación para neuroinfección por *T. Pallidum* a menos que tengan síntomas neurológicos que apunten al diagnóstico.

Se debe considerar<sup>18,19</sup> la realización de una punción lumbar en:

- Pacientes con historia desconocida o conocida de sífilis y síntomas neurológicos y oculares que podrían ser causados por sífilis.
- Pacientes con infección por el VIH y sífilis en cualquier estadio, aun en ausencia de síntomas neurológicos u oculares.
- Evidencia de sífilis terciaria activa que afecta a otras partes del cuerpo.
- Fracaso de determinado tratamiento según el control con pruebas no treponémicas, en cualquier estadio de la infección.

- Pacientes con prueba treponémica positiva y signos o síntomas de alteraciones neurológicas, incluidos los síntomas mentales.

El diagnóstico de neurosífilis comúnmente se confirma con un VDRL reactivo en LCR<sup>18</sup>, pero un resultado no reactivo no descarta el diagnóstico y puede presentarse como un falso negativo en el 70% de los pacientes con neurosífilis<sup>19</sup>.

En pacientes con sospecha de neurosífilis sin infección por el VIH y con VDRL en LCR no reactivo, un recuento de linfocitos > 5/ $\mu$ l o una concentración de proteínas > 45 mg/dl son diagnósticos de neuroinfección.

Como se describió anteriormente, si el paciente tiene coinfección por el VIH, es difícil establecer o negar el diagnóstico de neurosífilis aun si el VDRL en LCR es no reactivo y hay una pleocitosis moderada, por los cambios que la infección por el VIH genera en el LCR.

## Imagenología

A pesar de que hasta 2 tercios de los pacientes con neurosífilis tienen reportes normales en la tomografía computarizada, la resonancia magnética o la angiografía<sup>20</sup>, la neurosífilis puede tener una amplia variedad de presentaciones en los diferentes tipos de ayudas imagenológicas cerebrales<sup>21-23</sup>.

Los cambios imagenológicos que tienen que ver con la neurosífilis son particularmente variables, pero por su mayor frecuencia destacan la atrofia encefálica leve-moderada, los infartos cerebrales típicamente lacunares o en el territorio de la arteria cerebral media, las lesiones inespecíficas en la sustancia blanca y la prominencia periventricular de esta, la hidrocefalia, las gomas cerebrales, la esclerosis mesial-temporal, el realce leptomenígeo, los granulomas leptomenígeos, la periostitis orbitaria gomatoso y la periostitis que afecta a la cápsula óptica<sup>20-23</sup>.

No obstante, algunos autores han planteado la posibilidad de que muchos de los hallazgos anteriormente mencionados pueden deberse a posibles coinfecciones, como se puede observar en pacientes con infección por el VIH, y siempre se debe tener en cuenta que existe una amplia gama de diagnósticos diferenciales una vez se encuentran lesiones de cualquier tipo en las imágenes cerebrales de ciertos grupos de pacientes<sup>22</sup>.

Asimismo, en pacientes sin infección por el VIH pueden darse diagnósticos como encefalitis por el virus del herpes simple, esclerosis mesial temporal, leucoaraiosis, hidrocefalia de presión normal y glioblastoma multiforme<sup>21</sup>.

En las [figuras 2-3](#) se presentan imágenes correspondientes a casos tratados en el Hospital Psiquiátrico Universitario del Valle en los cuales se llegó al diagnóstico de neurosífilis.

## Tratamiento

Los pacientes con neurosífilis deben recibir terapia antitreponémica endovenosa. Se ha demostrado que la administración intramuscular de diferentes tipos de penicilina no logra por sí sola concentraciones treponemicidas en el LCR<sup>24</sup>. Además, se han publicado reportes de casos en los que en ciertos grupos

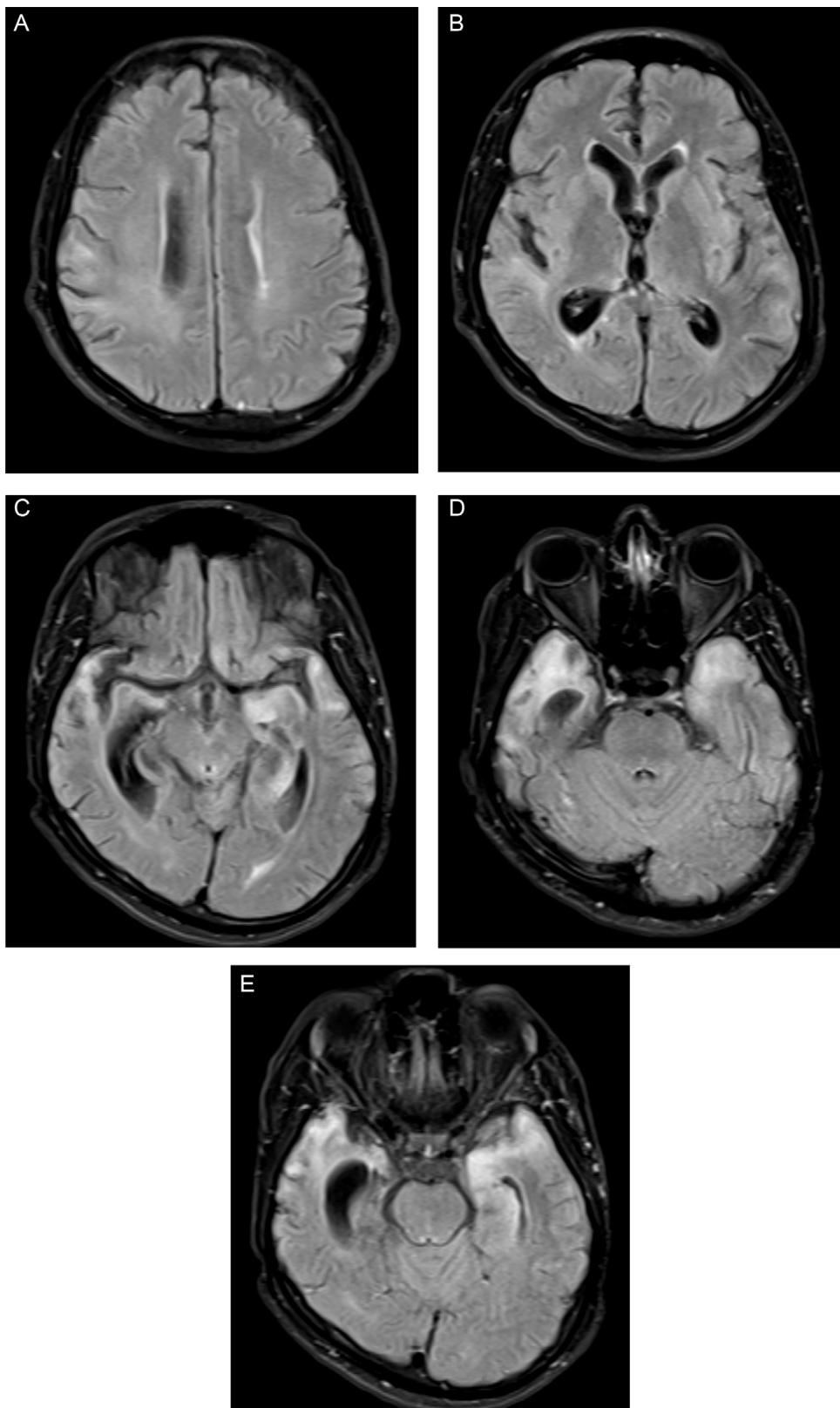

Figura 2 – Imágenes axiales de resonancia magnética en secuencias FLAIR a diferentes niveles del encéfalo. A y B: se observan áreas de hiperintensidad de señal en la sustancia blanca de la corona radiada y a nivel subcortical, de predominio en el hemisferio cerebral derecho, así como prominencia del sistema ventricular por pérdida de volumen del parénquima. C-E: extensa afección de los lóbulos temporales, que son hiperintensos y atróficos, más evidentemente en el lado derecho, y generan dilatación compensatoria del cuerno temporal del ventrículo lateral (imágenes aportadas por Ana Lorena Abello, del Hospital Universitario del Valle Evaristo García ESE).



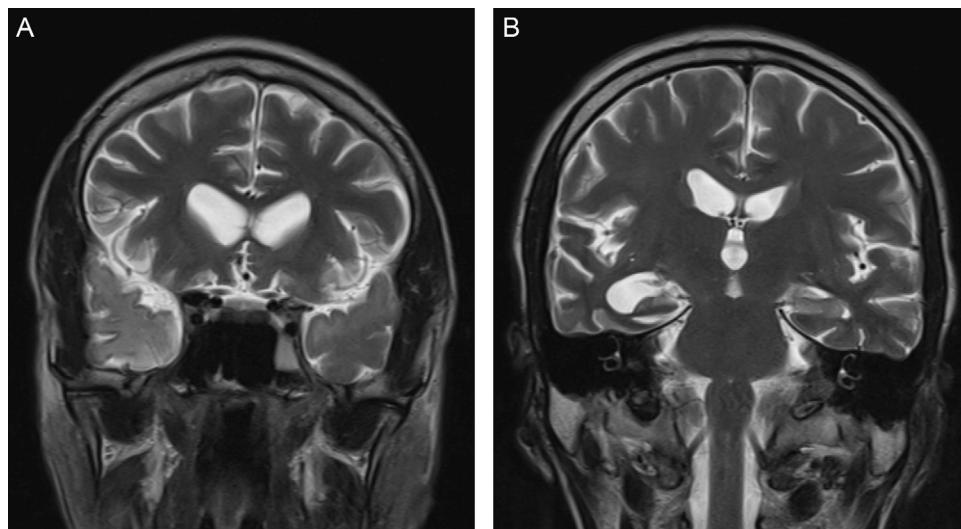

**Figura 3 – Imágenes coronales de resonancia magnética en secuencias T2, que muestran la especial afección de los lóbulos temporales. A: hiperintensidad de señal anormal en el polo temporal derecho (flechas azules). B: dilatación del cuerno temporal derecho y afección de la región mesial temporal izquierda, que es anormalmente hiperintensa (flecha negra) (imágenes aportadas por Ana Lorena Abello, del Hospital Universitario del Valle Evaristo García ESE).**

de pacientes tratados con penicilina intramuscular de manera adecuada se ha diagnosticado neurosífilis después<sup>25</sup>.

También deben recibir terapia antitreponémica endovenosa los pacientes con alta sospecha diagnóstica de infección del SNC por *T. pallidum* (p. ej., pacientes con cuadro y síntomas compatibles con la enfermedad, con una prueba serológica en suero positiva para sífilis y en cuya citoquímica de LCR se evidencie pleocitosis), incluso si las pruebas no treponémicas realizadas en LCR son negativas, teniendo en cuenta el alto porcentaje de falsos negativos que se obtienen de estas en pacientes con neurosífilis.

En pacientes con alergias documentadas a la penicilina o a betalactámicos, debe asegurarse la desensibilización a estos fármacos, de modo que puedan recibir el tratamiento con penicilina G endovenosa convencional o tratamiento endovenoso con ceftriaxona (a dosis de 2 g/día de 10 a 14 días), en vez de esquemas alternativos de los que no se ha comprobado utilidad en el tratamiento de la neurosífilis<sup>18</sup>.

Según la guía para el tratamiento de la neurosífilis de los Centers of Disease Control and Prevention (CDC), los regímenes de tratamiento indicados para esta (pese a que no hay evidencia de ensayos clínicos controlados que lo respalte) son:

- Como primera línea, la administración intravenosa de penicilina G cristalina acuosa en dosis de  $18-24 \times 10^6$  U/día, administradas a  $3-4 \times 10^6$  U cada 4 h, o la administración de  $24 \times 10^6$  U/día en infusión continua durante 10-14 días.
- la administración intramuscular de penicilina G procaínica en dosis de  $2,4 \times 10^6$  U/día, más probenecid oral 500 mg 4 veces al día, ambas durante 10-14 días.

Ante la alergia a la penicilina, otras alternativas incluyen la administración endovenosa o intramuscular de ceftriaxona 2 g/día y doxiciclina oral a dosis altas (200 mg 2 veces/día durante 21-28 días). La tabla 2 muestra un resumen.

**Tabla 2 – Líneas de tratamiento farmacológico para la neurosífilis**

Fármaco	Dosis y posología
Penicilina G cristalina acuosa	Dosis: $18-24 \times 10^6$ U/día Administrar: $3-4 \times 10^6$ U cada 4 h i.v. o $24 \times 10^6$ U/día en infusión continua durante 10-14 días
Penicilina G procaínica Probenecid	Dosis: $2,4 \times 10^6$ U/día 2 g/día Administrar: $2,4 \times 10^6$ U/día en una sola aplicación i.m. y probenecid oral 500 mg 4 veces/día durante 10-14 días
Ceftriaxona	Dosis: 2 g/día Administrar: 2 g/día, i.v. o i.m., durante 10-14 días
Doxiciclina	Dosis: 400 mg/día Administrar: 200 mg/12 h durante 21-28 días

i.m.: intramuscular; i.v.: intravenoso.

## Conflictos de intereses

Los autores declaran no tener ningún conflicto de intereses.

## BIBLIOGRAFÍA

1. Clement ME, Okeke NL, Hicks CB. Treatment of syphilis. A systematic review. *JAMA*. 2014;312:1905-17.
2. Report on global sexually transmitted infection surveillance 2013. Geneva: World Health Organization; 2013.
3. Centers for Disease Control and Prevention Sexually Transmitted Disease Surveillance, 2015. Atlanta: Department of Health and Human Services; October 2016.

4. SIVIGILA. Vigilancia Rutinaria; 2013. Disponible en: <http://www.ins.gov.co/lineas-de-accion/Subdireccion-Vigilancia/siviglia/Paginas/vigilancia-rutinaria.aspx>.
5. Taylor MM, Aynalem G, Olea LM, He P, Smith LV, Kerndt PR. A consequence of the syphilis epidemic among men who have sex with men (MSM): Neurosyphilis in Los Angeles, 2001-2004. *Sex Transm Dis [Internet]*. 2008;35. Disponible en: [http://journals.lww.com/stdjournal/Fulltext/2008/05000/A\\_Consequence\\_of\\_the\\_Syphilis\\_Epidemic\\_Among\\_Men.2.aspx](http://journals.lww.com/stdjournal/Fulltext/2008/05000/A_Consequence_of_the_Syphilis_Epidemic_Among_Men.2.aspx).
6. Ouwens IMD, Koedijk FDH, Fiolet ATL, van Veen MG, van den Wijngaard KC, Verhoeven WM, et al. Neurosyphilis in the mixed urban-rural community of the Netherlands. *Acta Neuropathol*. 2014;26:186-92.
7. Merritt HH, Adams RD, Solomon HC. *Neurosyphilis*. New York: Oxford University Press; 1946.
8. Flood JM, Weinstock HS, Guroy ME, Bayne L, Simon RP, Bolan G. Neurosyphilis during the AIDS Epidemic, San Francisco, 1985-1992. *J Infect Dis*. 1998;177:931-40.
9. Cheng Y-J, Tsai H-C, Ye S-Y, Sy C, Wu K, Chen J, et al. Elevated cerebrospinal fluid nitrite level in human immunodeficiency virus-infected patients with neurosyphilis. *J Microbiol Immunol Infect*. 2016;47:512-7.
10. Marra CM, Sahi SK, Tantalo LC, Godornes C, Reid R, Behets F, et al. Enhanced molecular typing of treponema pallidum: geographical distribution of strain types and association with neurosyphilis. *J Infect Dis*. 2010;202:1380-8.
11. Ghanem KG. Neurosyphilis: a historical perspective and review. *CNS Neurosci Ther*. 2010;16:e157-68.
12. Marra CM, Tantalo LC, Sahi SK, Maxwell CL, Lukehart SA. CXCL13 as a cerebrospinal fluid marker for neurosyphilis in HIV-infected patients with syphilis. *Sex Transm Dis*. 2010;37:283-7.
13. Marra CM, Castro CD, Kuller L, Dukes A, Centurion-Lara A, Morton W, et al. Mechanisms of clearance of Treponema pallidum from the CSF in a nonhuman primate model. *Neurology*. 1998;51:957-61.
14. Conde-Sendín MA, Amela-Peris R, Aladro-Benito Y, Maroto AA-M. Current clinical spectrum of neurosyphilis in immunocompetent patients. *Eur Neurol*. 2004;52:29-35.
15. Hutto B. Syphilis in clinical psychiatry: a review. *Psychosomatics*. 2016;42:453-60.
16. Zheng D, Zhou D, Zhao Z, Liu ZM, Ziao Z, Xing Y, et al. The clinical presentation and imaging manifestation of psychosis and dementia in general paresis: a retrospective study of 116 cases. *J Neuropsychiatry Clin Neurosci*. 2011;23:300-7.
17. Gatchel J, Legesse B, Tayeb S, Murray E, Price B. Neurosyphilis in psychiatric practice: a case-based discussion of clinical evaluation and diagnosis. *Gen Hosp Psychiatry*. 2016;37:459-63.
18. Workowski KA, Bolan GA. Centers for Disease Control and Prevention. Sexually transmitted diseases treatment guidelines, 2015. *MMWR Recomm Rep*. 2015;64(RR-3):1-137.
19. Libois A, De Wit S, Poll B, Garcia F, Florence E, Del Rio A, et al. HIV and syphilis: when to perform a lumbar puncture. *Sex Transm Dis*. 2007;34:141-4.
20. Smith AB, Smirniotopoulos JG, Rushing EJ. Central nervous system infections associated with human immunodeficiency virus infection: radiologic-pathologic correlation. *RadioGraphics*. 2008;28:2033-58.
21. Fadil H, Gonzalez-Toledo E, Kelley BJ, Kelley RE. Neuroimaging findings in neurosyphilis. *J Neuroimaging*. 2006;16:286-9.
22. Brightbill TC, Ihmeidan IH, Post MJ, Berger JR, Katz DA. Neurosyphilis in HIV-positive and HIV-negative patients: neuroimaging findings. *Am J Neuroradiol*. 1995;16:703-11.
23. Jeong YM, Hwang HY, Kim HS. MRI of neurosyphilis presenting as mesiotemporal abnormalities: a case report. *Korean J Radiol*. 2009;10:310-2.
24. Polnikorn N, Witoonpanich R, Vorachit M, Vejjajiva S, Vejjajiva A. Penicillin concentrations in cerebrospinal fluid after different treatment regimens for syphilis. *Br J Vener Dis*. 1980;56:363-7.
25. Walter T, Lebouche B, Mialhes P, Cotte L, Roure C, Schlienger I, et al. Symptomatic relapse of neurologic syphilis after benzathine penicillin G therapy for primary or secondary syphilis in HIV-infected patients. *Clin Infect Dis*. 2006;43:787-90.